



POTVRZENÍ O RTG VYŠETŘENÍ NA DYSPLAZII KYČELNÍCH KLOUBŮ

CERTIFICATE OF RADIOLOGICAL HIP DYSPLASIA EXAMINATION



Pes/Dog

Plemeno/Breed: **Leonberger**

Barva/Color: **Iví žlut'**

Pohlaví/Sex: Pes/Male Fena/Female

Datum narození/Date of birth: **9.3.2008**

Jméno a chovatelská stanice/Name and breed station: **Aylin z Paskovského panství**

Plemenná kniha/Studbook: **ČMKU/L**

Číslo zápisu/Registration nr.: **4140/08**

Tetovací číslo, čip/Tattoo, chip nr.: **4140**,

Majitel/Owner

Jméno/Name: **Veronika Podzemná**

Adresa/Address: **Obora 552, 757 01 Valašské Meziříčí**

E-mail:

Vyšetření Examination

Rentgenové snímky zhotoveny dne/X-Rays made on: **4.3.2011**

Jméno veterinárního lékaře-zhotovitele rtg snímku/Name of veterinary surgeon submitting radiograph:

MVDr. Marek ŠOMAN-Valašské Meziříčí

Adresa/Address: **40. pluku 682, 757 01 Valašské Meziříčí**

E-mail: **marek.soman@seznam.cz**

Potvrzuji, že rentgenogram kyčelních kloubů psa označeného výše uvedenými identifikačními znaky zhotovený dne 4.3.2011 je v souladu s předpisy pro posuzování dysplazie kyčelních kloubů.

I certify that the radiograph relating to the dog identified above was taken on the following date 4.3.2011 and in conformity with the provisions of the Hip Dysplasia Scheme Procedure Notes.



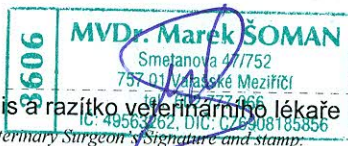

Podpis a razítko veterinárního lékaře
Veterinary Surgeon's Signature and stamp.

Podpis majitele
Owner's Signature:

Vyhodnocení rtg snímku/Classification of radiographic evaluation

(Zakroužkujte příslušnou možnost/ Circle the relevant)

FCI	negativní no signs of HD	hraniční borderline	lehký mild	střední moderate	těžký severe
Levá/left	A	B	C	D	E
Pravá/right	A	B	C	D	E

Klasifikace/Classification:

A = Bez příznaků dysplazie kyčelního kloubu / No signs of Hip Dysplasia

B = Téměř normální kyčelní kloub / Near normal hip joints

C = Lehká dysplazie kyčelního kloubu / Mild Hip Dysplasia

D = Střední dysplazie kyčelního kloubu / Moderate Hip Dysplasia

E = Těžká dysplazie kyčelního kloubu / Severe Hip Dysplasia

Tímto potvrzuji, že stupeň hodnocení dysplazie kyčelních kloubů na základě posouzení rentgenogramu psa označeného výše uvedenými identifikačními znaky odpovídá klasifikačnímu schématu FCI.

I hereby certify that the score of the radiograph submitted for the dog identified above was produced using the scoring criteria of the FCI protocol.

Vyhodnocení bylo provedeno dne/The evaluation was made on: **21/3 2011**

Ev. č. snímku/X-Ray nr.: **650N 119/11**

Kým/By:

E-mail:

1494
MVDr. Marek Peprík
VETERINÁRNÍ ORDINACE
Nádr. okruh 35, Opava
Tel.: 553 622 314

Podpis a razítko
Signature and stamp: